Informe de ECG

ID de paciente:2026061808213800009	HR	: 62	bpm	Resultado del diagnóstico : Ritmo sinusal ECG normal
Nombre:Yonni DANILO Mendoza Piloso	Pd	: 114	ms	
Género:Masculino 59Años	PR	: 162	ms	
Presión arterial:131/87mmHg	QRS	: 112	ms	
Técnico:	QT/QTc	: 422 / 425	ms	
Depto examen:	P/QRS/T	: 73/ 10/ 36	°	Informe confirmado por :
Médico:	RV5/SV1	: 2,024 / 0,429	mV	
Depto solíc.:	RV5+SV1	: 2,453	mV	
N.º de cama:	RV6/SV2	: 0,000 / 0,000	mV	
Raza:Desconocido				



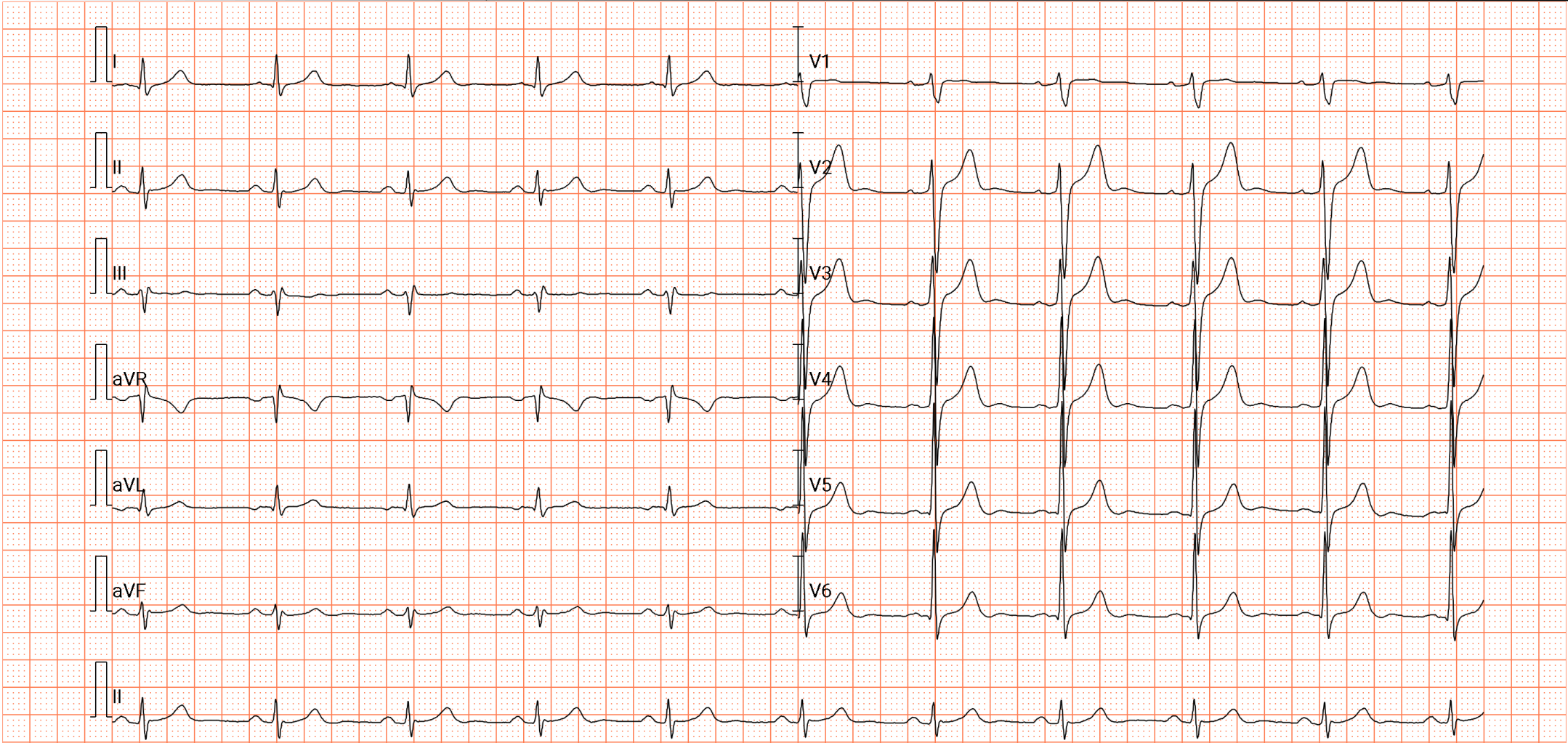

25mm/s 10mm/mV AC self-adaption EMG 25Hz ADS 0.67Hz NeoECG S V1.1.14.0 Glasgow V30.4.0 Examen 2026-06-18 10:00:57

¡Solo para referencia clínica!